

МЗ РФ

ПО ЗАЯВЛЕНИЮ

Бюро судебно-медицинской экспертизы Департамента здравоохранения Администрации Нижегородской области	Код формы по ОКУД _____
	Код учреждения по ОКПО _____
Адрес: пер. Вахитова, 6	Медицинская документация форма № 173/у-87 Утверждена Минздравом СССР 16.10.87 г. № 08-91164

# АКТ

исследования № 485-ПЛ  
судебно-медицинского освидетельствован.

На основании заявления Долгашева А.В.

от « 17 » 02 2003 г. №

в помещении АМБУЛАТОРИИ БЮРО СМЭ

судебно-медицинский (е) эксперты И.А.СИДОРЕНКО-стаж работы по спец. 14 лет

должность, место работы

I-ая категория

фамилия, и. о., специальность, стаж, категория

ученая степень и звание

произвел (и) судебно-медицинское исследование (освидетельствование)

ДОЛГАСHEBA AЛEКСАНДPA BЛAДИМИPOBИЧA, 1979 г.р.

с.Б.Болдино, ул.Восточная, 24-19

паспорт 22 02 021421

При исследовании (освидетельствовании) присутствовали

Исследование (освидетельствование) начато

17 февраля 2003г., 13.50

даты, часы

окончено

17 февраля 2003г.

даты, часы

Акт судебно-медицинского освидетельствования

изложен на

1

листах

вписать



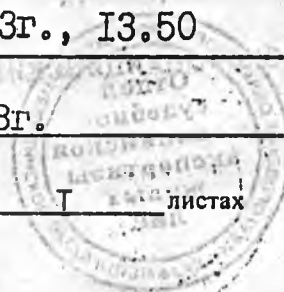

вопросы, подлежащие разрешению:

Определить тяжесть причиненного вреда здоровью.

### ОБСТОЯТЕЛЬСТВА ДЕЛА

Из заявления и со слов Долгашева А.В. известно, что 2 февраля 2003г. его избил сотрудник милиции Четвертаков И.А., удары наносил руками и пистолетом по телу. Жалобы на боль в поясничной области справа.

Из справки больницы им.Семашко следует, что Долгашев обращался 17.02.03г. во 2 приемное отделение по поводу ушиба правой почки. Травма в быту от 2 февраля 2003г. Показаний к госпитализации в экстренном порядке на момент осмотра нет. В больного установлено: общий анализ мочи от 17.02.03г.- прозрачность неполная, белок 0,1, глюкоза отрицательная, эпителий небольшое количество, лейкоциты - 10-11-12 в поле зрения (скопления до 40 в поле зрения), эритроциты - 5-6 в поле зрения, измененные - 10-12. УЗИ почек от 17.02.03г.: правая 111x59 мм, в средней трети участок сниженной эхогенности 41x31 мм; левая - 107x37 мм, паренхима 13 мм, ЧЛК расширены до 7 мм. Заключение: внутривенное кровоизлияние правой почки. На обзорной урограмме тени почек на обычном месте, нормальных размеров. На экскреторной урограмме функции обеих почек удовлетворительные, чашечно-лоханочные комплексы не расширены, дефектов наполнения нет. Рекомендуются противовоспалительная терапия. УЗИ почек, контроль через 2 недели. Наблюдение уролога по месту жительства. (справка № 1752).

Объективно: кожа и видимые слизистые чистые, без повреждений. Симптом Пастернацкого положительный справа.

### ЗАКЛЮЧЕНИЕ

Повреждение у ДОЛГАШЕВА А.В. в виде ушиба правой почки с наличием кровоизлияния в паренхиму правой почки и крови в моче причинено тупым предметом, причинив легкий вред здоровью по признаку кратковременного расстройства здоровья. Возникновение повреждения 2 февраля 2003 года не исключается.

Судебно-медицинский эксперт -



И.А.СИДОРЕНКО